# Первый в России анатомический атлас Николая Ивановича Пирогова для судебных врачей.

*Алексина Л.А., Санкт-Петербургский государственный  
медицинский университет им. акад. И.П. Павлова,  
г. Санкт-Петербург*

*Мусин М.Н., Российский геронтологический научно-  
клинический центр Росздрава,  
г. Москва*

**Первое издание Атласа «Анатомические изображения наружного вида и положения органов заключающихся в трех главных полостях человеческого тела назначенный преимущественно для судебных врачей с полным объяснением» относится к 1846 году**



- Бурное развитие юридических наук и судебной медицины, а также большая стоимость вышеупомянутых Атласов требовали издания специального анатомического атласа - учебного пособия для судебных медиков.

**Фотография Н.И.Пирогова с надписью периода написания атласа**

# Из предисловия редакции военно-медицинского журнала

- «Анатомические изображения, изданные г-м Пироговым в 1846 году в весьма ограниченном числе экземпляров, по причине значительных издержек, употребляемых на каждый экземпляр при издании литографированных рисунков, естественно, на могли иметь большого хода в кругу русских врачей, не могли сделаться настольною для них книгою».

# Из предисловия редакции военно-медицинского журнала

- «Имея в виду неоспоримое достоинство этого классического труда нашего знаменитого анатома, и, желая как можно более распространить его между русскими врачами, Редакция Военно-Медицинского Журнала решилась издать эти «Анатомические изображения» с политипажами, чтобы тем самым, сохранив точность и изящество подлинника, сделать его по незначительной цене более доступным для каждого и более удобным при занятиях в анатомических театрах;».

# Из предисловия редакции военно-медицинского журнала

- «преимущественно же судебным врачам, этим изданием Редакция надеется принести некоторую услугу: для них оно может служить справочною карманною карманною книгою (Vademecum), при вскрытиях мертвых тел, тогда как литографическое издание было до сих пор достоянием одних библиотек».

**АНАТОМИЧЕСКІЯ**  
**ИЗОБРАЖЕНІЯ**



**НАРУЖНАГО ВИДА**

**ПОЛОЖЕНІЯ ОРГАНОВЪ,**

заключающихся

въ трехъ главныхъ полостяхъ

**ЧЕЛОВѢЧЕСКАГО ТѢЛА,**

назначенныя преимущественно

**ДЛЯ СУДЕБНЫХЪ ВРАЧЕЙ.**

съ полнымъ объясненіемъ.

*Н. Пирогова.*

ИЗДАНИЕ РЕДАКЦІИ ВОЕННО-МЕДИЦИНСКАГО ЖУРНАЛА.

**С. ПЕТЕРБУРГЪ.**

въ типографіи Якова Третьякова.

**1850.**

Титульный лист  
Атласа Н.И.  
Пирогова для  
судебныхъ врачей  
1850 г.

# Атлас Н.И. Пирогова для судебных врачей иллюстрировал Президент Императорской Академии Художеств барон П.К. Клодт.

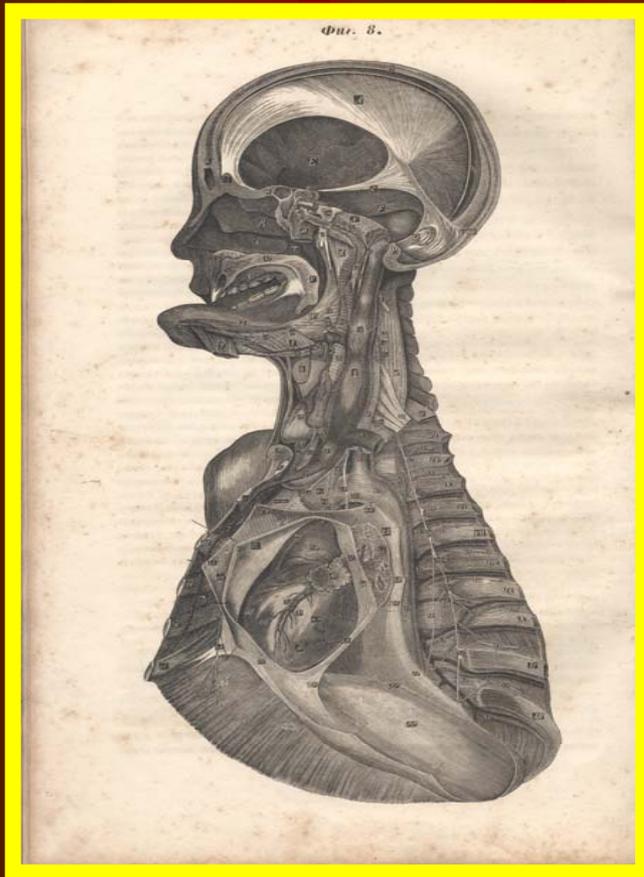

«Фиг.8 изображение  
бокового разреза головы и  
задний грудной промежуток  
с правой стороны»



Кони Барона  
Клодта на  
Аничковом  
мосту

В атласе использовалась  
технология псевдотрехмерной  
графики



Барон Петр  
Карлович Клодт  
фон Юргенсбург  
автор памятников в  
Санкт-Петербурге  
Крылову, Николаю I,  
Киеве (памятник князю  
Владимиру), Берлине,  
Париже, Неаполе, храме  
Христа-Спасителя в  
Москве и т.д.

# Атлас в своем составе имел

- 22 рисунка, которые сопровождалось 79 страницами текста. В атласе были описаны способы приготовления и цели препаратов, а также был представлен достаточно большой раздел стоматологии, включая описания возрастных изменений. Оригинальным и прогрессивным для книгопечатания и педагогики в данном атласе было и то, что иллюстрации были введены непосредственно в текст, а в предыдущих изданиях описательная часть шла отдельным томом.



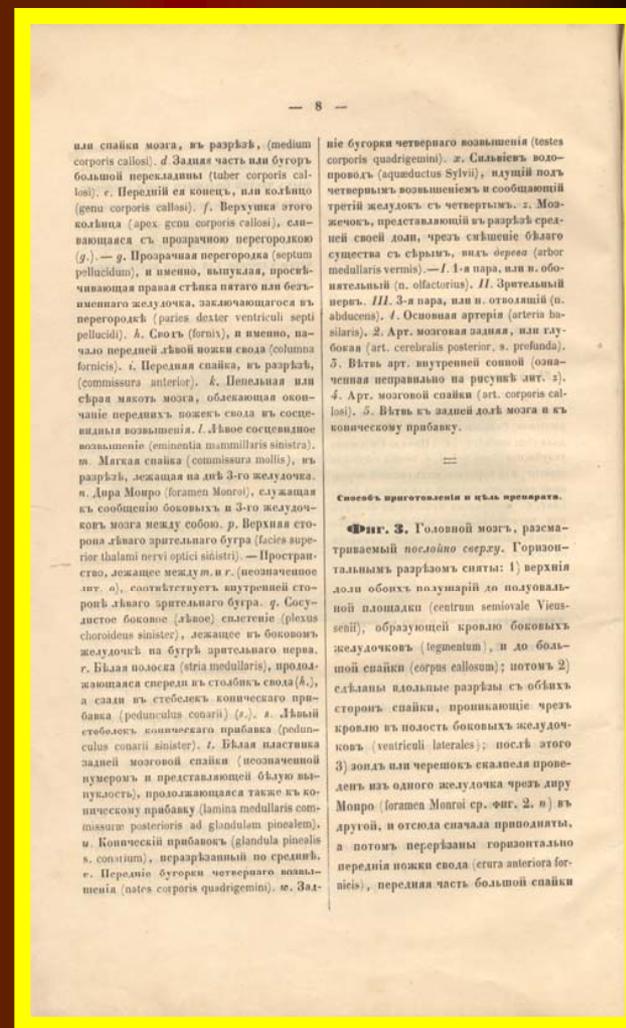

Страница Атласа с описанием приготовления препарата головного мозга

# В 1853 году Пирогов

- представил пять выпусков своих атласов, в том числе и данный атлас, в Парижскую академию. 19 сентября того же года на заседании медико-хирургической Академии атлас был рекомендован к изданию.

Сочиненіе Профессора Пирогова: «Анатомическія изображенія человѣческаго тѣла и проч.»  
съ разрѣшенія Конференціи ИМПЕРАТОРСКОЙ С. Петербургской Медико-Хирургической  
Академіи напечатать вторымъ изданіемъ дозволяется. — Юня 2 дня 1850 года.

За Ученаго Секретаря, Статскій Совѣтникъ П. Нарановичъ.

Разрешение императорской  
Медико-Хирургической Академии.

# Атлас Н.И. Пирогова

- послужил основой для многих последующих законов, в том числе «Постановления, изданного для руководства судебным врачам при производстве судебно-медицинских исследований человеческих трупов» от 13 февраля 1875 года. Этот атлас также лег в основу всех последующих законоуложений.

# Н.И. Пирогов



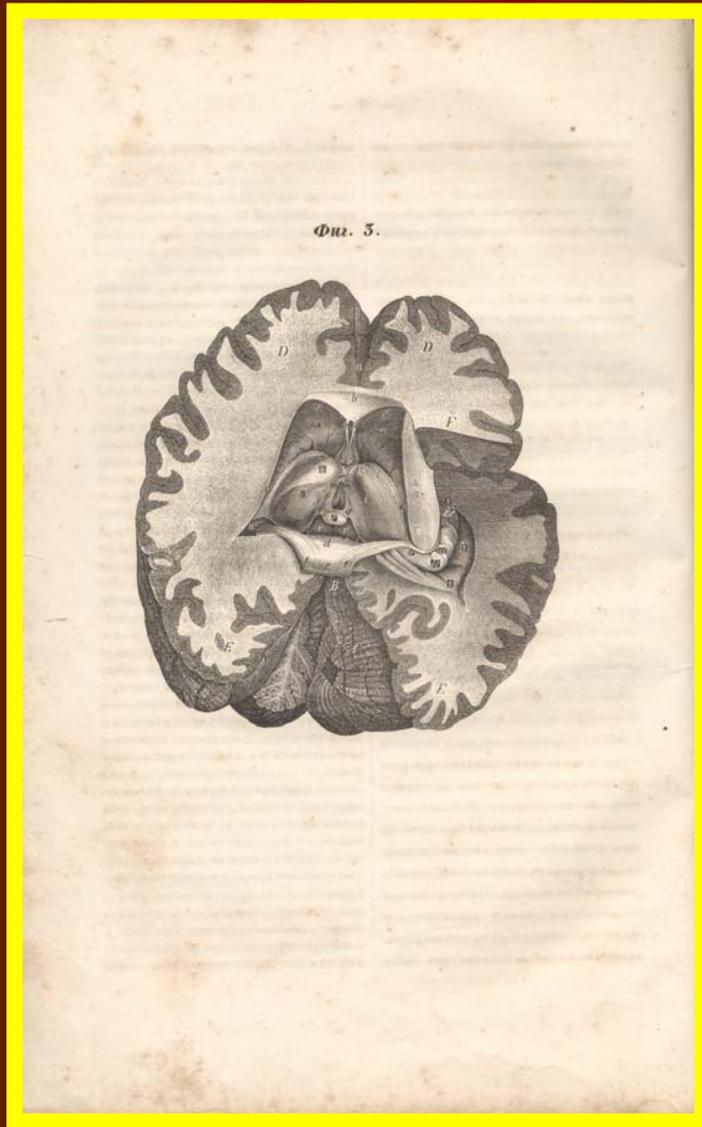

«Фиг.3 Головной мозг рассматриваемый послойно сверху»

- впервые использовал в Атласе термины - головная полость, полость грудная, полость брюшная.
- Так, согласно Циркуляру Министерства Внутренних Дел и «Министерских предписаний» 1881-1884 годов, «при внутреннем осмотре головной полости после снятия кожи проводится оценка степени ее соединения с черепом, а также оценка твердой мозговой оболочки, пазух, мягкой и паутинной оболочки, существа мозга, желудочков мозга и остальных его частей. Затем исследуются органы шеи: сосуды, гортань, дыхательное горло, глотка и пищеводник».

## Далее, «органы грудной полости:

- легкие, околосоердечная сумка, сосуды, сердце. Брюшная полость: сальник, желудок и содержимое в нем, кишки тонкие и толстые и их содержимое, брыжейка, печень, желчный пузырь, селезенка, поджелудочная железа, почки, мочевой пузырь, детородные части. Позвоночный столб: уклонения от естественности и повреждения».

# Атлас Н.И. Пирогова



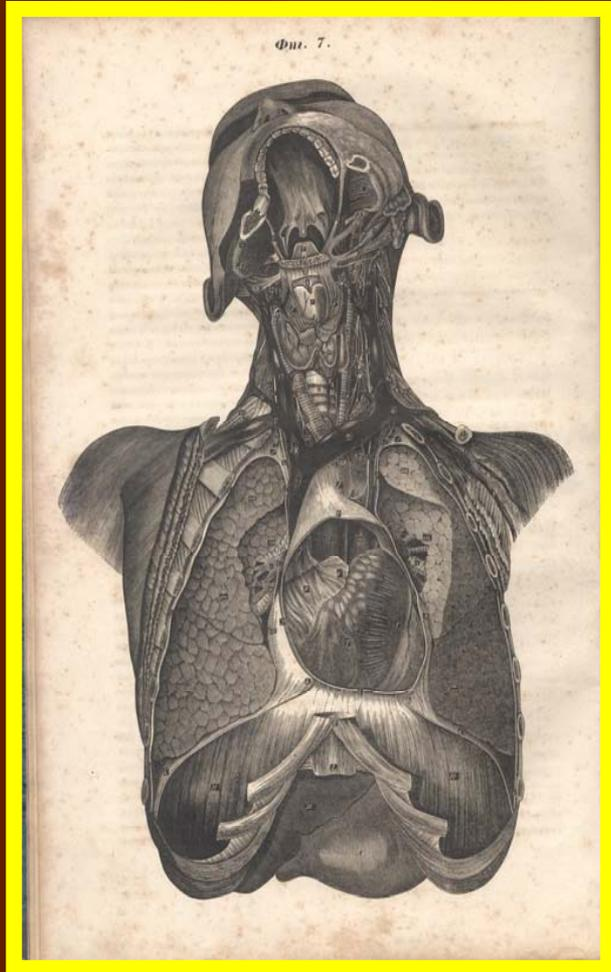

- послужил основой для многих последующих законов, в том числе «Постановления, изданного для руководства судебным врачам при производстве судебно-медицинских исследований человеческих трупов» от 13 февраля 1875 года.

**«Фиг. 7 представляет  
представляет положение  
органов шеи и груди сверху»**

ная борозда печени. *Б. с.* Желчный пузырь и желчные протоки, расположенные как у взрослого. *д.* Общий желчный проток, идущий к двенадцатиперстной кишке (*К.*). *а. а. а.* означают вырезанную мякоть печени вдоль по направлению

левой борозды (*а. а. а. fossa longitudinalis pro vena umbilicali*) к поперечной борозде, дасть на этом пути небольшие боковые веточки (*г. г.*), идущая в мякоть печени; и потому разделяется на две ветви: правую (*а*) и левую (*б*); правая ветвь пупочной

Фиг. 19.



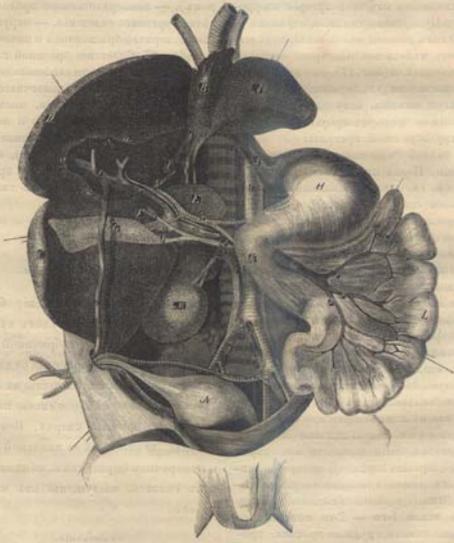

вдольной левой борозды. *е. ф. г.* Пупочная вена, которая у зародка идет в пупочном канатике через отверстие в белой брюшной линии (annulus abdominalis) к межlobularной вырезке печени (incisura interlobularis) (между *С.* и *Д.*) и отсюда вдоль

вены (*о*) окисляется иногда как левая ветвь воротной вены (*м*), потому что, проходя в поперечной борозде печени, она загибается дугообразно и сливается с стволом этой вены; а вторая *к.* или левая ветвь пупочной вены или венозный

# Таким образом:

- Атлас Пирогова «Анатомические изображения наружного вида и положения органов заключающихся в трех главных полостях человеческого тела, назначенные преимущественно для судебных врачей с полным объяснением» стал первым в России учебно-методическим пособием, предназначенным преимущественно для судебно-медицинских экспертов.

# Спасибо за внимание!



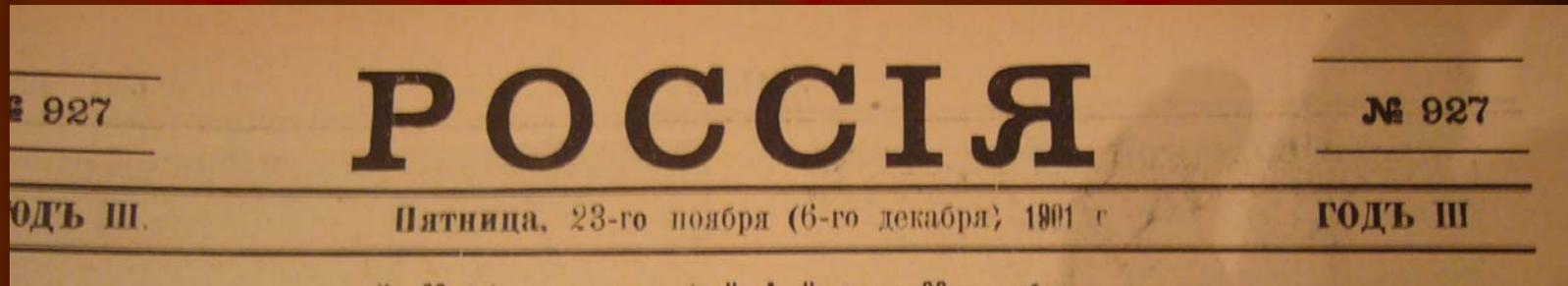

«Отъезд Н.И.Пирогова из Москвы после юбилея»

иллюстрация к статье из журнала «Россия» 927 N 1901